



**The
Officer's
Academy**

A Renowned Institute for
UPSC & BPSC

Endocrine system(अंतः स्रावी ग्रंथि तंत्र)

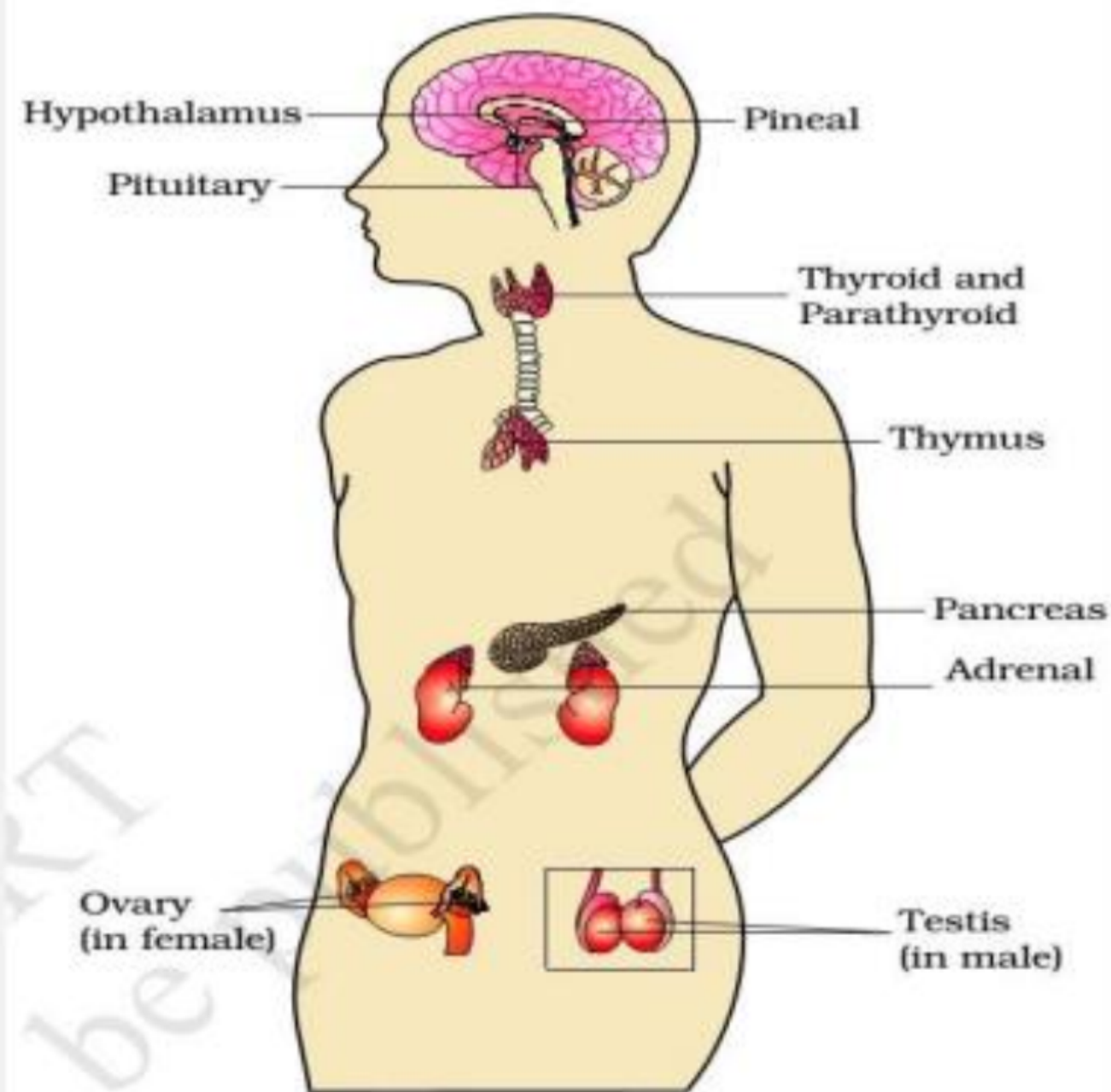

Figure 22.1 Location of endocrine glands

Glands(ग्रंथियां)

Endocrine glands
अंतः स्रावी ग्रंथियां

Exocrine glands
बहिर्स्रावी ग्रंथियाँ

Mixed Glands
मिश्रित ग्रंथियां

Pituitary Gland (पीयूष ग्रंथि)



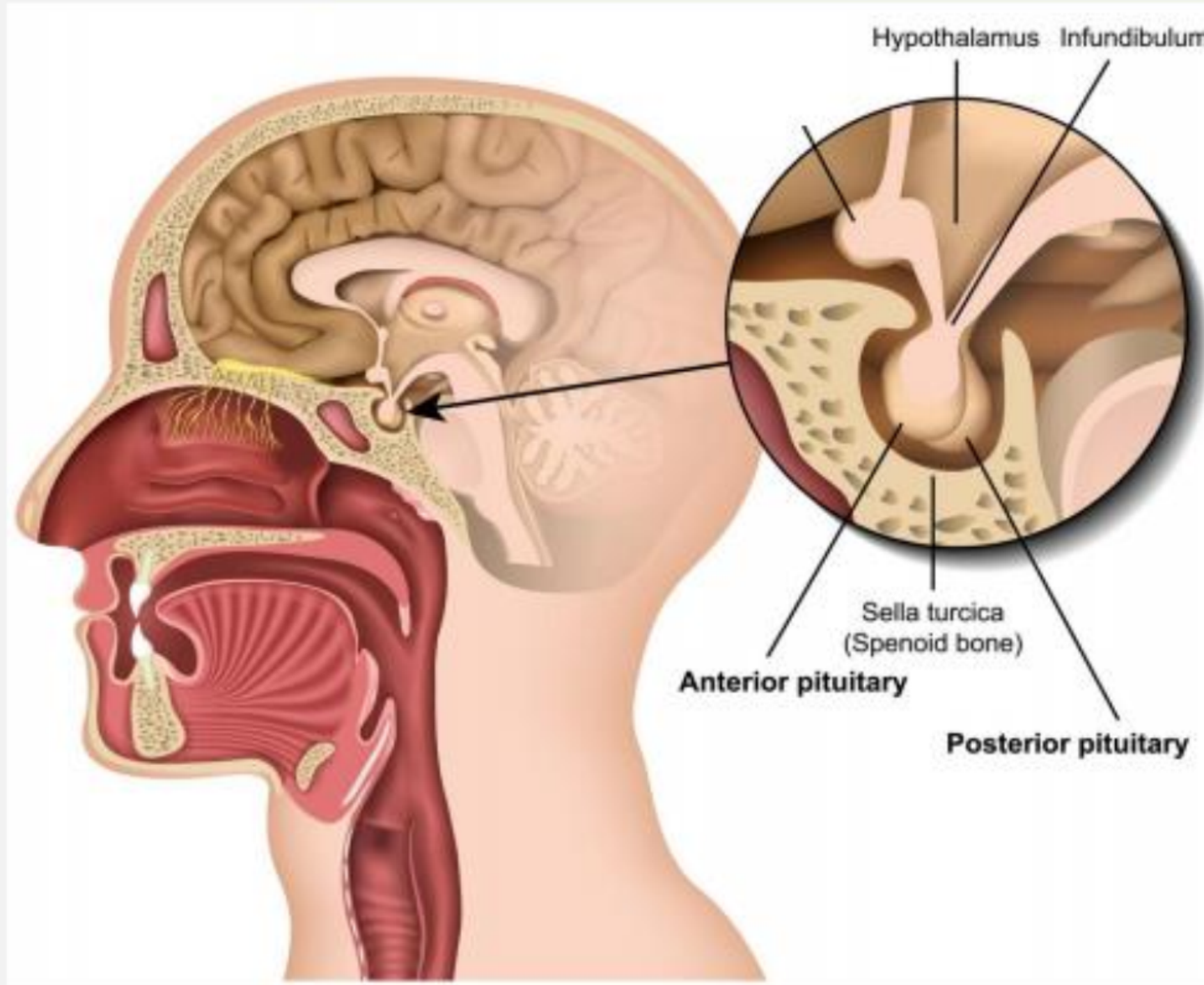

Pituitary gland (पीयूष ग्रंथि)



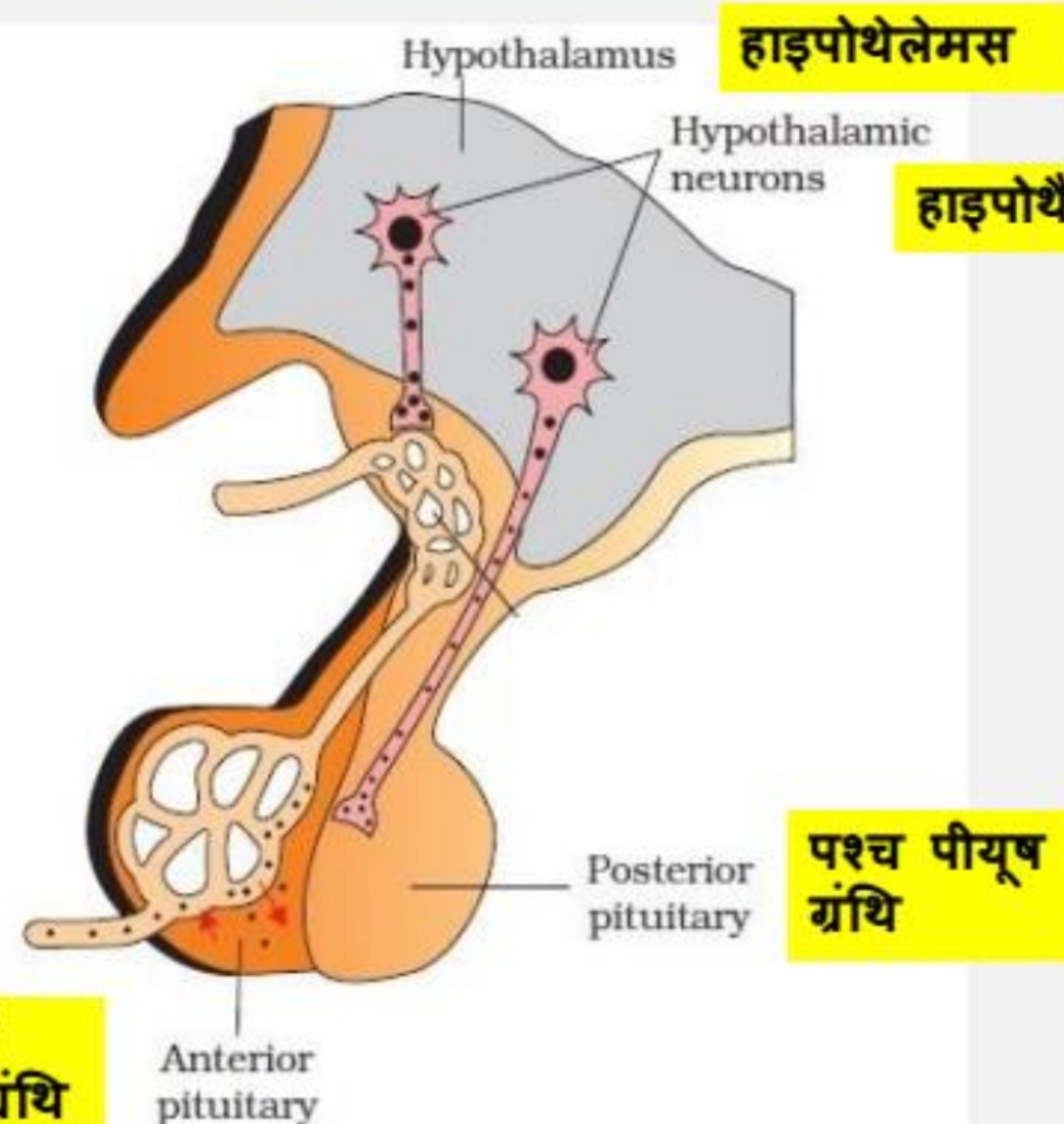

हाइपोथेलेमस

हाइपोथैलेमिक न्यूरॉन

पश्च पीयूष
ग्रंथि

अग्रवर्ती
पीयूष ग्रंथि



Anterior Pituitary (अग्रवर्ती पीयूष ग्रंथि)





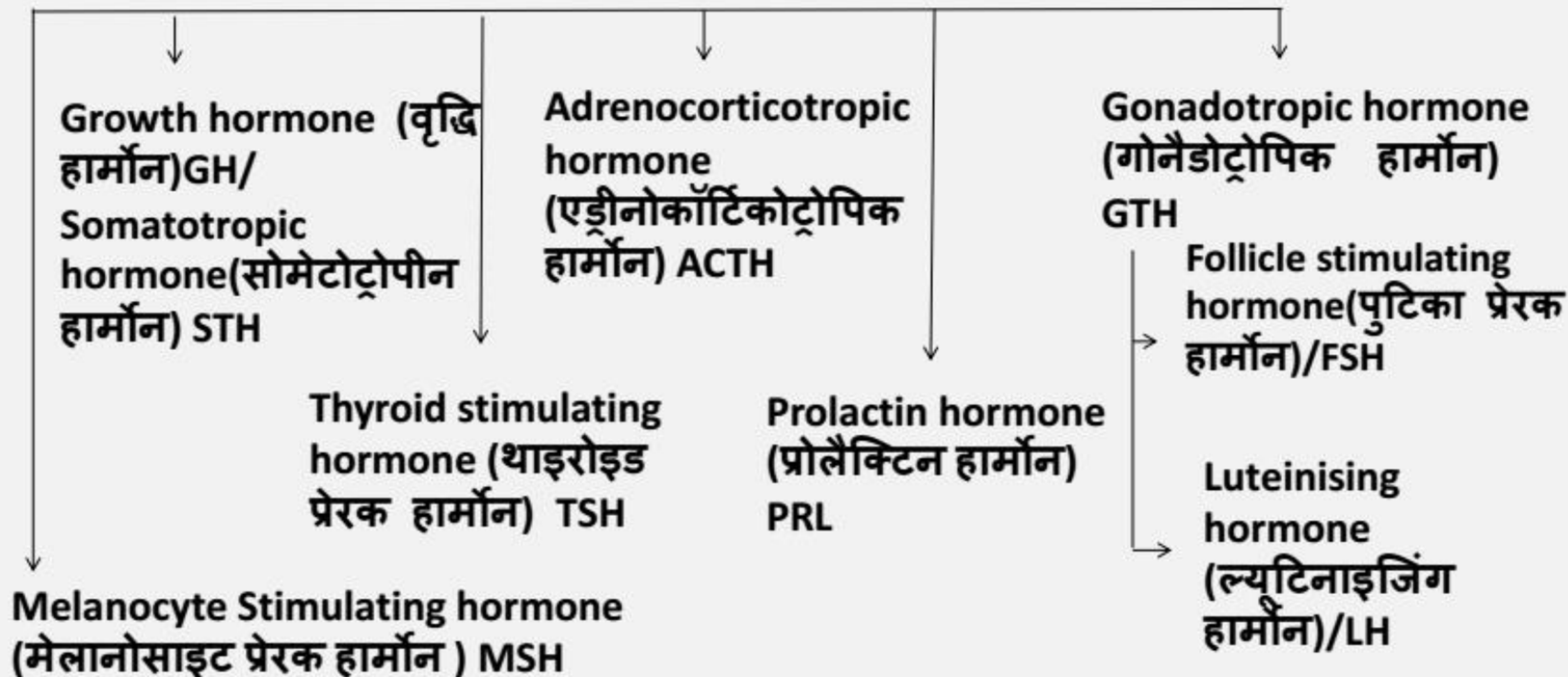

**The
Officer's
Academy**

A Renowned Institute for
UPSC & BPSC

Anterior Pituitary (अग्रवर्ती पीयूष ग्रंथि)

Posterior Pituitary (पश्च पीयूष ग्रंथि)

Oxytocin hormone
ऑक्सिटॉसिन हार्मोन

Antidiuretic hormone
(एंटी डाइयूरेटिक हार्मोन)/
Vasopressin(वैसोप्रेसिन हार्मोन)

Thyroid Gland (थाइरोइड ग्रंथि)



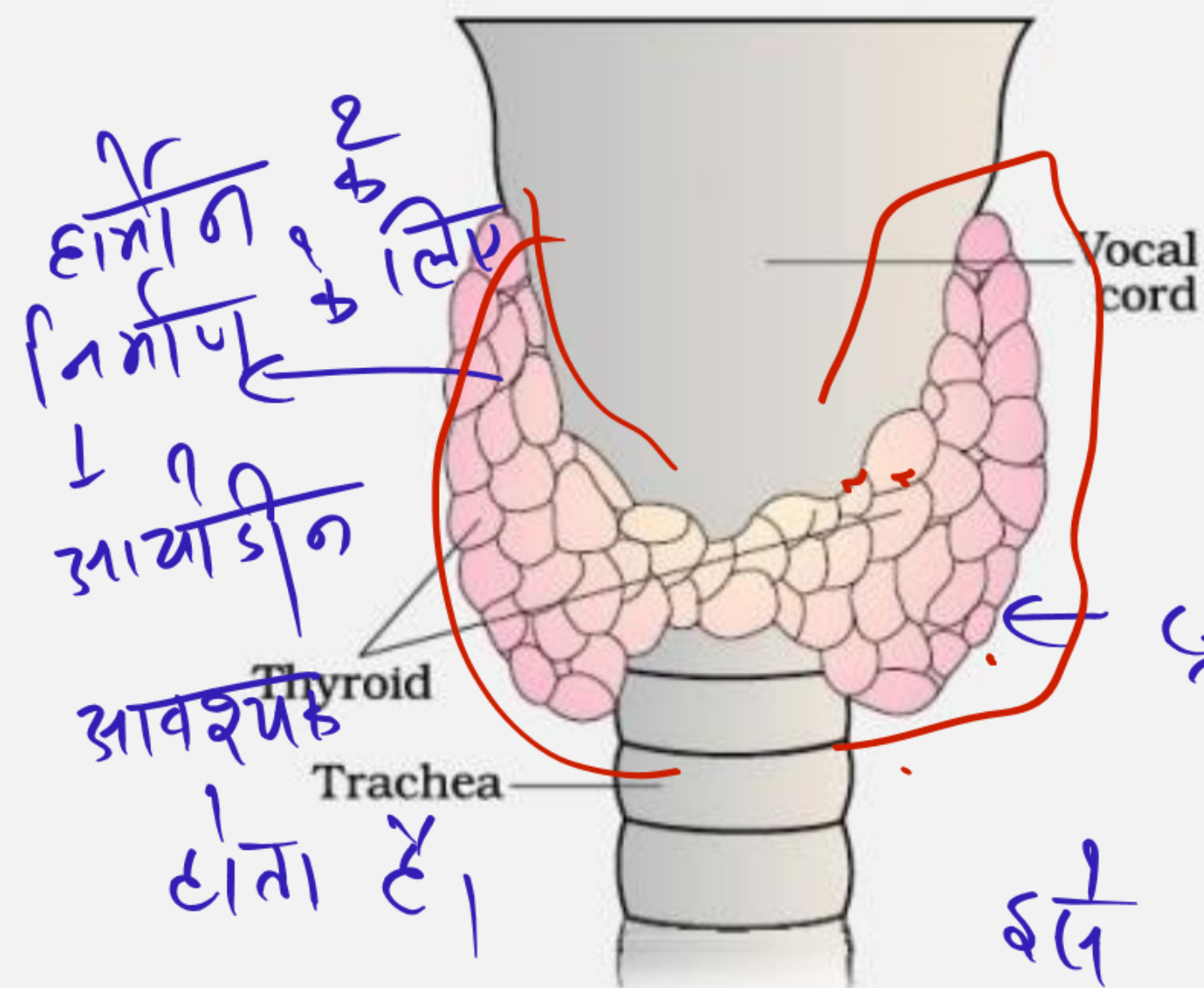

(a)

एक बड़े बड़ी अंतः प्रावी ग्रंथि

एक पंती
जो लारुमन

एक पंती की
एक पर दो पालीया
में अवस्थित होती है।
हार्मोन कहलाता है।

प्राव थायरॉक्सीन
(Thyroxine)

इसे Tetraiodothyronine भी कहते हैं।
जो T_4



आयुर्वेद के अल्प प्राव



The
Officer's
Academy

A Renowned Institute for
UPSC & BPSC

- (i) क्रीडीनीज → (व्हाट बट्चा में)
- (ii) मिक्लोडमा (उपलब्ध शरीर में)
- (iii) लाप्यारग पंचा
(Simple इन्फेक्शन)

आयुर्वेदिक निदान ↓ ⇒ BMR ↓ ⇒ वजन बढ़ जाएगा
उपपाचयन
के

①

Thyroxine

शारीरिक वृद्धि

मानसिक विकास

लैंगिक विकास

②

थायरोसोवोन

लमुद्री शैवाल

Sea Algae

लैमीनरीया

Laminaria

Iodine

BMR (उपपाचयन दर) का

संदर्भ है। (Basic metabolic rate)

→

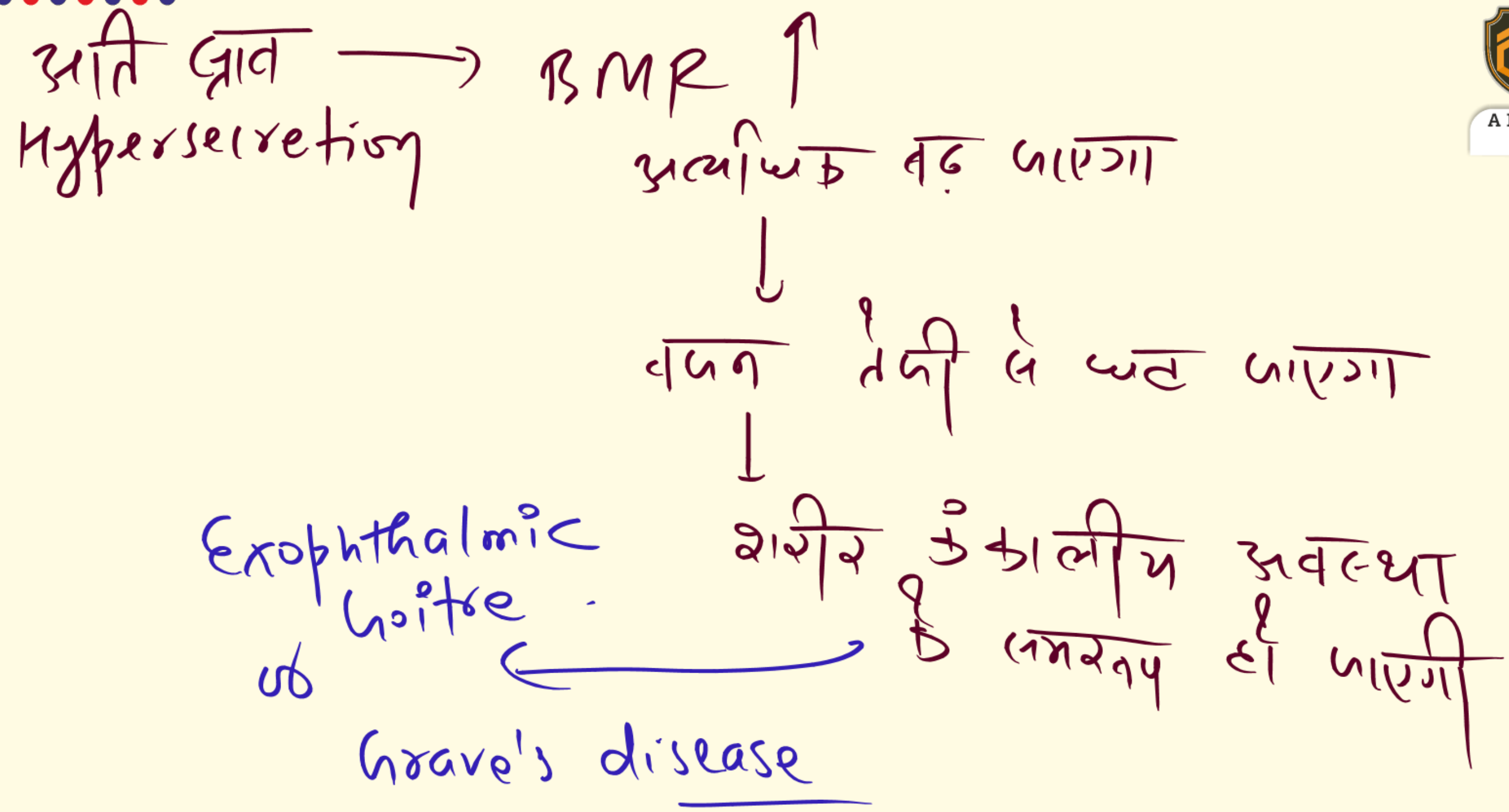

Parathyroid Gland(पैराथाइरॉइड ग्रंथि)



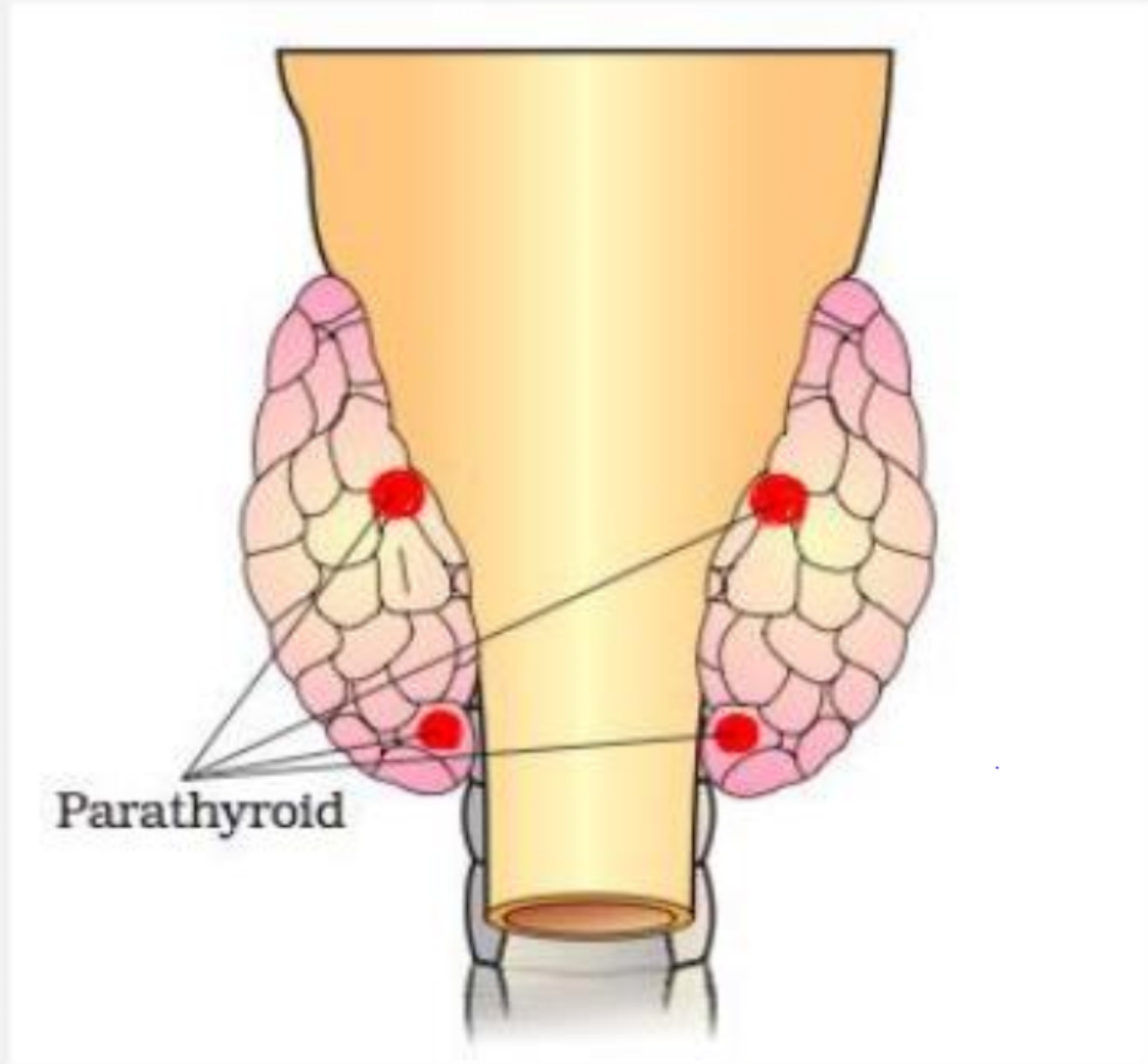

चार पालीयाँ ले बनी
 संरचना को थाइरॉइड ग्रंथि
 की तरह पर पाली होती
 है उसे पैराथाइरॉइड ग्रंथि
 कहते हैं।

इसके द्वारा की पैराथ्रीमोन या
 पैराथाइरॉइड हार्मोन कहते हैं।



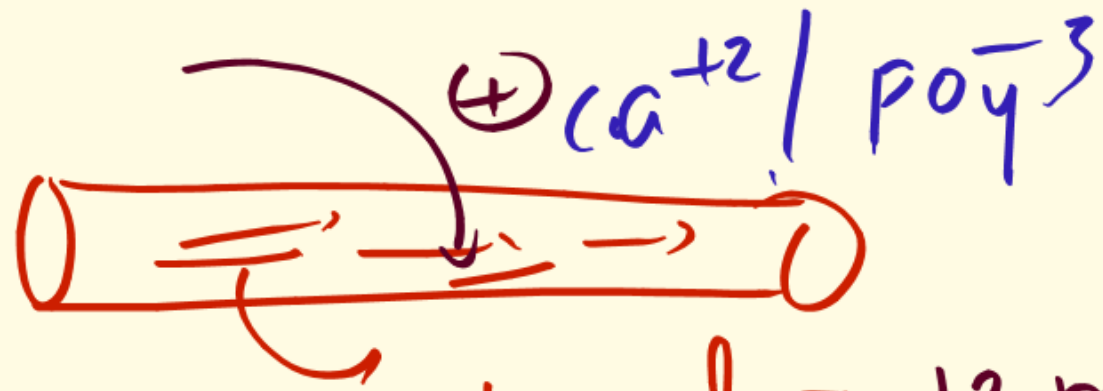

100ml = 12mg Ca^{+2}
रक्त

पराप्रामाण हार्मोन रक्त में सामान्य स्तर
 Ca^{+2} के स्तर को नियंत्रित करता है।

— इस कार्य में Vitamin D सहायता करता है।

NOTE:- Vitamin D की हार्मोन की निष्ठा है।
पानी है।



अनुप्राद → रक्त में Ca^{+2} का स्तर कम
Hyposecretion

↓
मांसपेशी में ऐंठन / पकड़न

↓
टिटनी

अस्थियों का
ह्रास होने लगता है
Tetany

↓
Osteoporosis

अतिप्राद →
Hypersecretion



The
Officer's
Academy

A Renowned Institute for
UPSC & BPSC

Thymus Gland(थाइमस ग्रंथि)

नवजात शिशु — 10-12 ग्राम

↓ वृद्धावस्था — 2-3 ग्राम



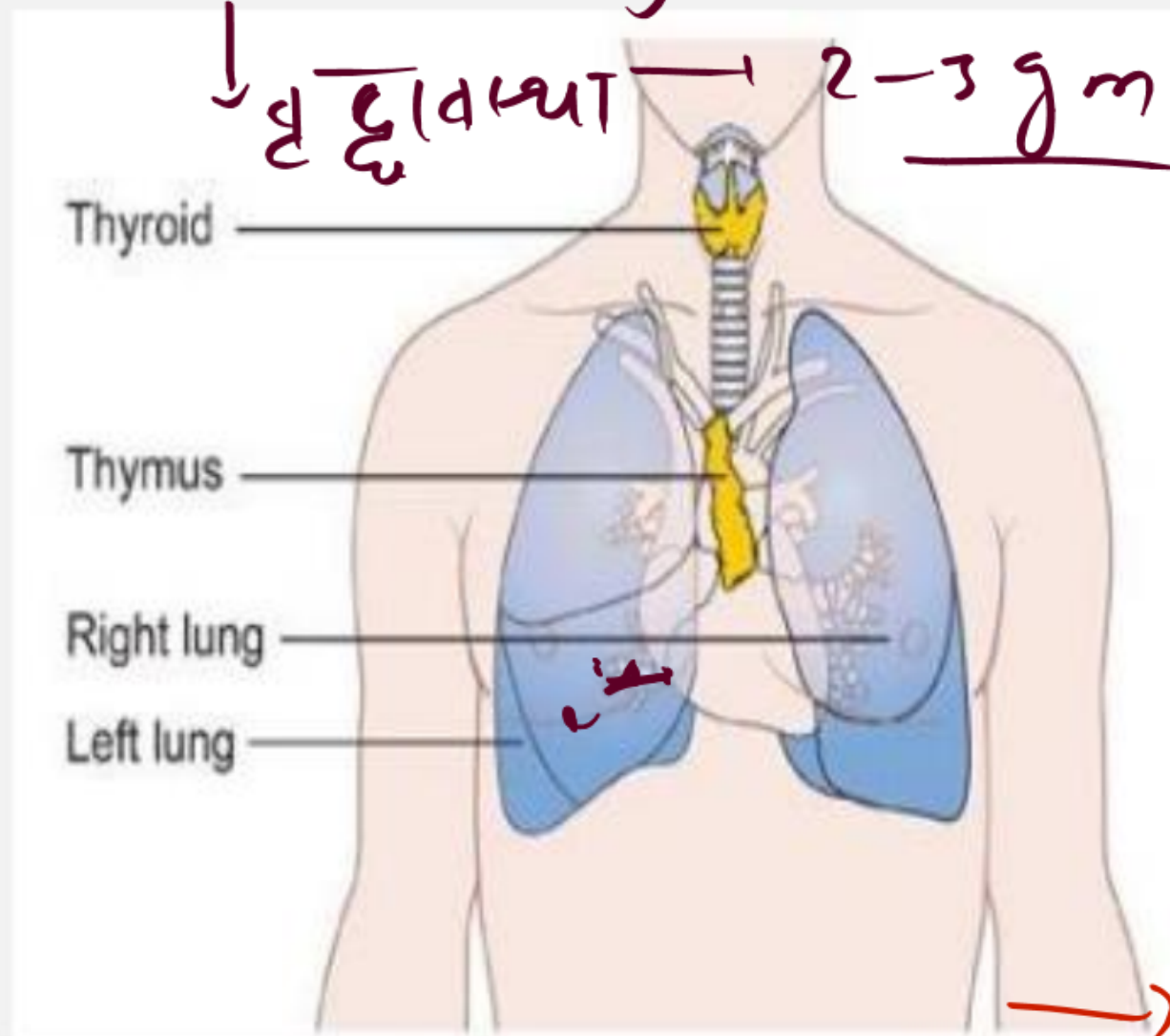

दृढ़ की तरह व्यापक
प्रमाण संरचना रखी होती है
वह थाइमस ग्रंथि कहलाती है।

यह ग्रंथि शिशु में लेकर
किशोरावस्था तक अधिक
विकसित रूप में उपस्थित होती है।

→ बूढ़े ग्रंथि की वृद्धि का सूचक होता है।



थाइमस ग्रंथि का द्राव थाइमोसिन कहलाता है।
(Thymosin)

थाइमस ग्रंथि में T⁺ लिम्फोसाइट परीपक्व अवस्था में परिवर्तित होते हैं।

(Maturation of T lymphocyte cells occur in Thymus gland)

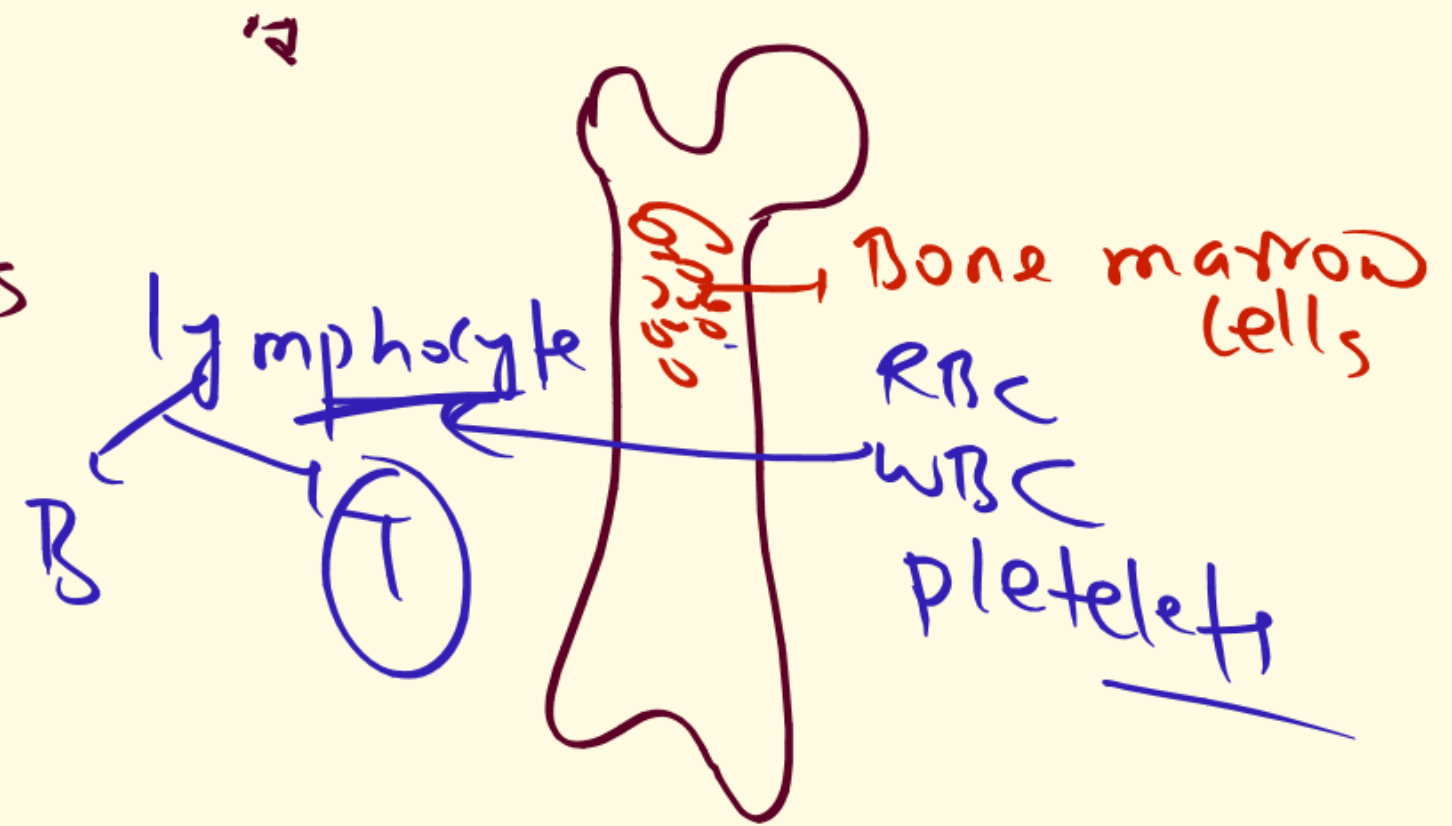

Fig 1. Position and structure of the adrenal gland

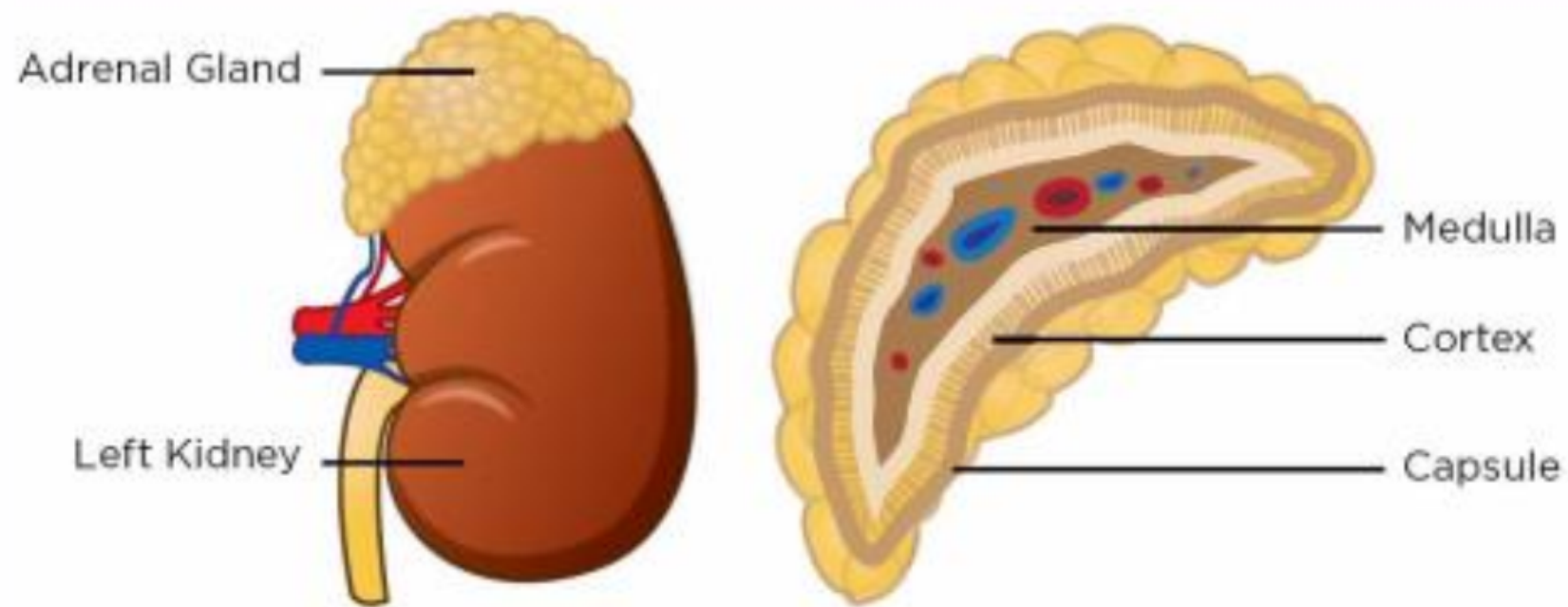

अधिवृक्क ग्रंथि
(Adrenal gland)

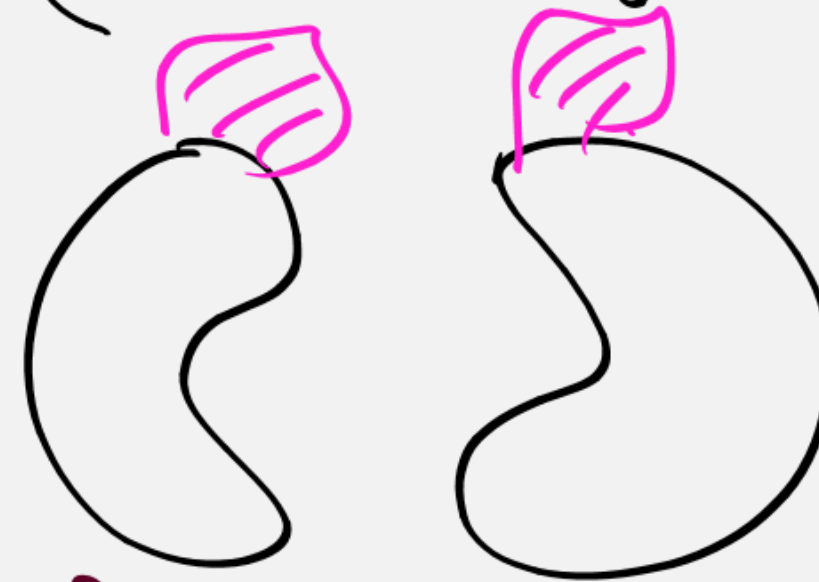

ग्रंथि पाई जाती है।
बिना गुद्दे की शीर्ष पर अधिवृक्क
इस ग्रंथि का बाहरी भाग (cortex (वल्कुल) एवं अंदरी
भाग मेडुला (Medula) कहलाता है।











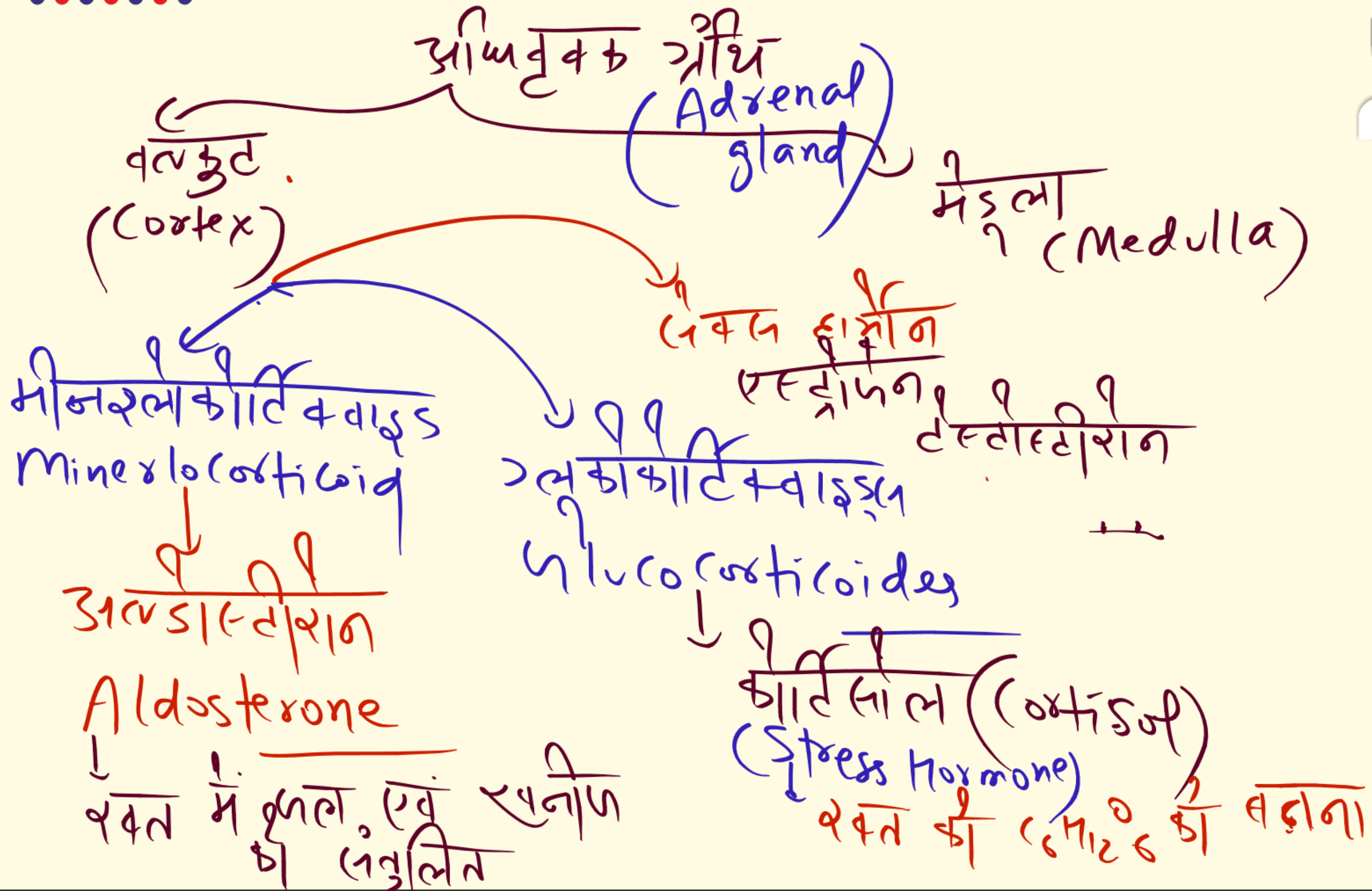

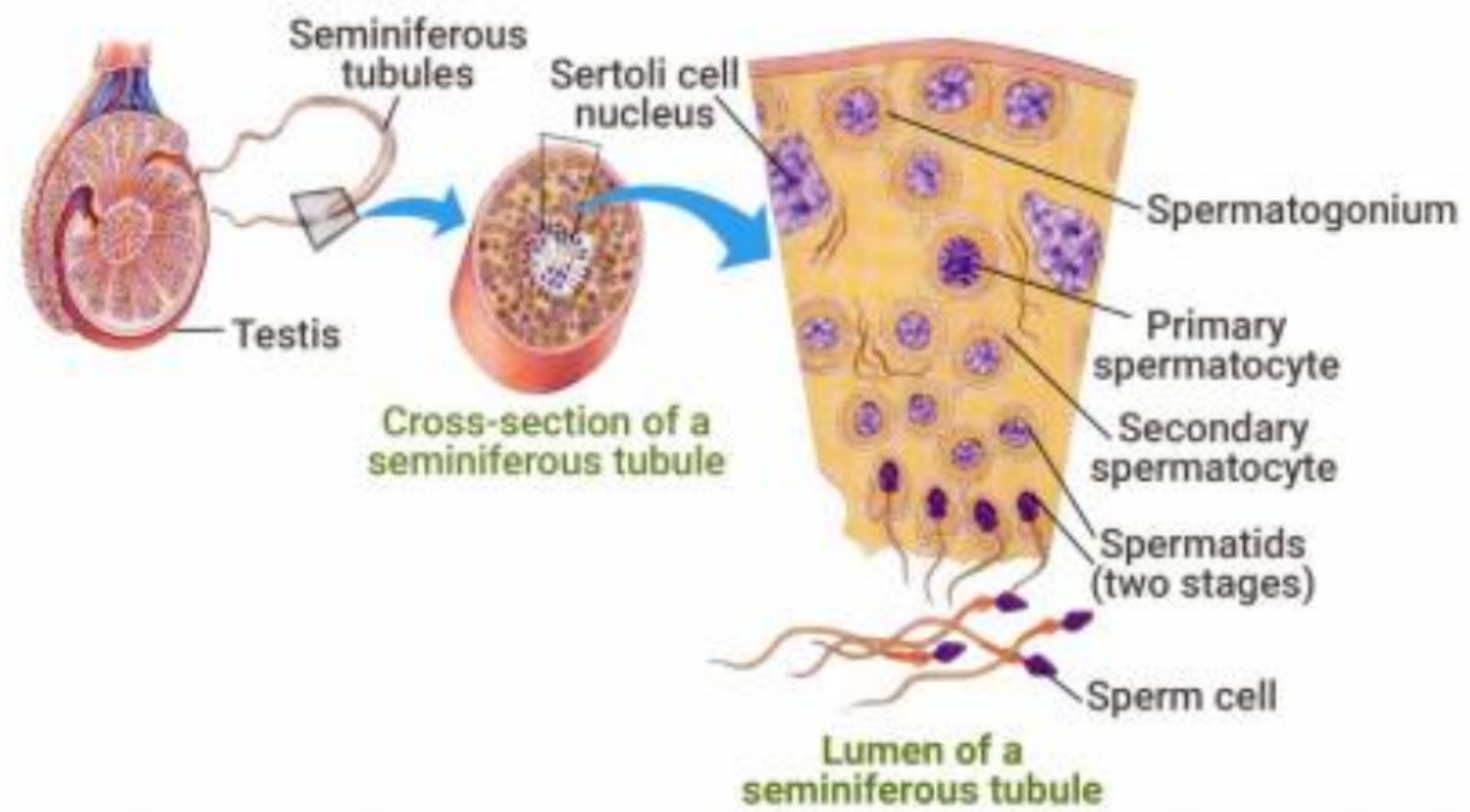

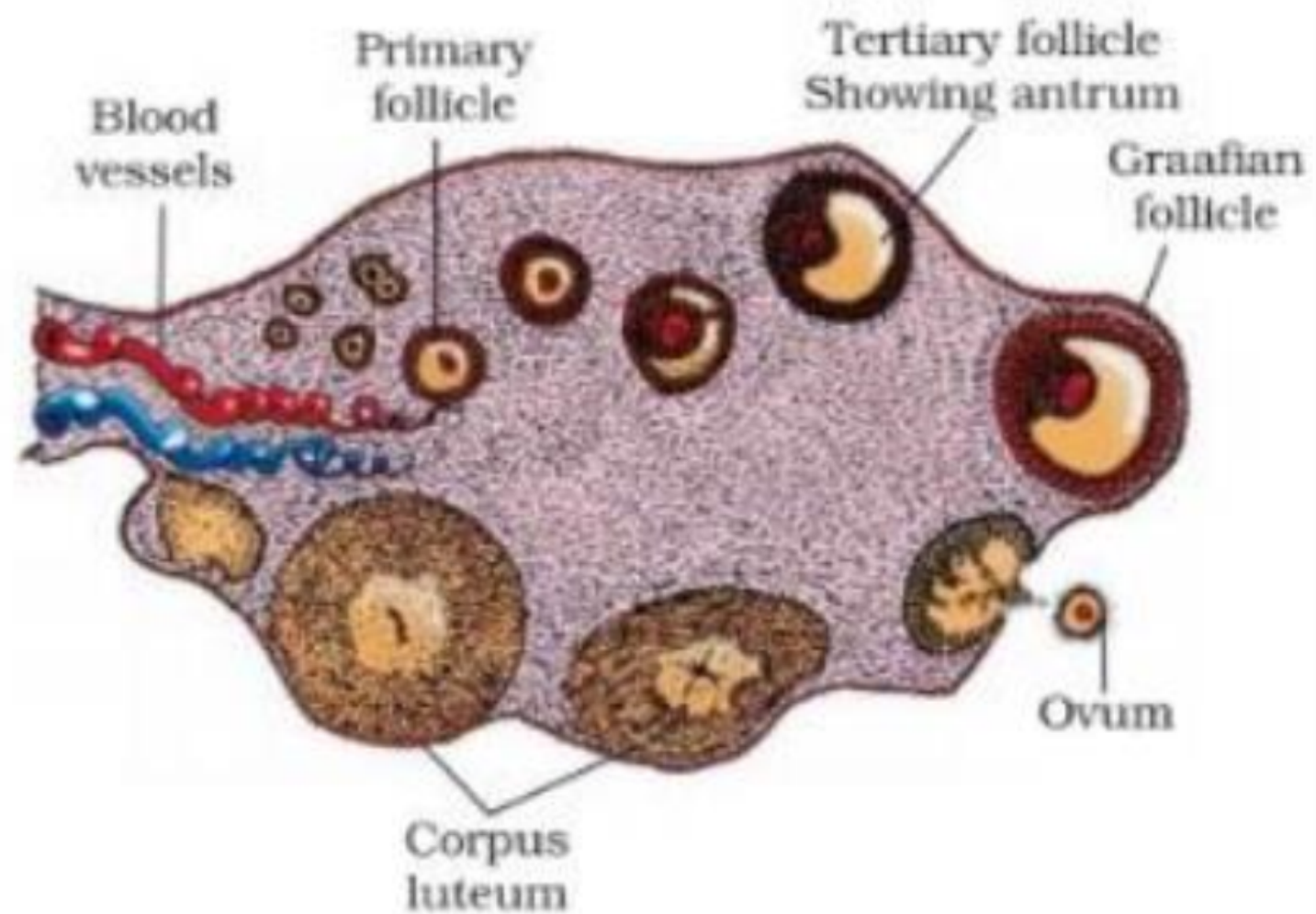

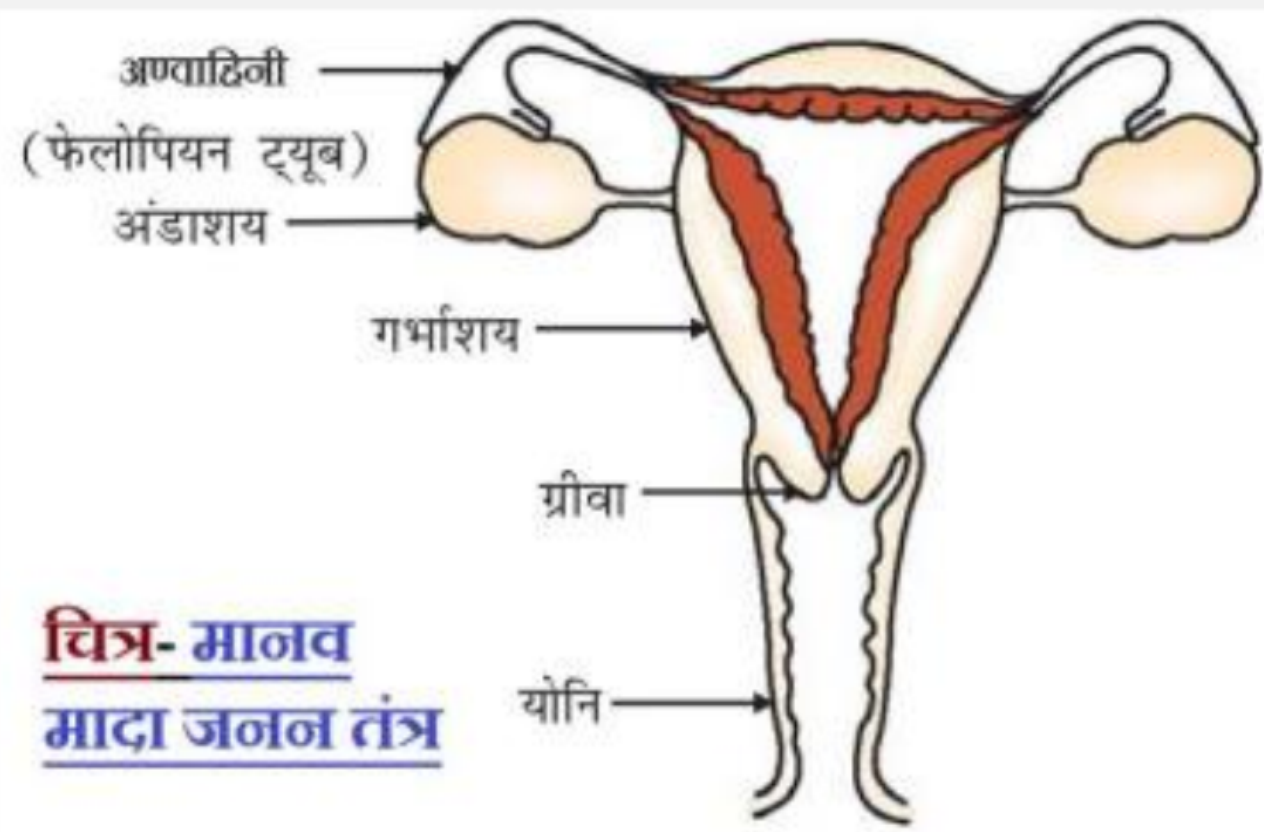

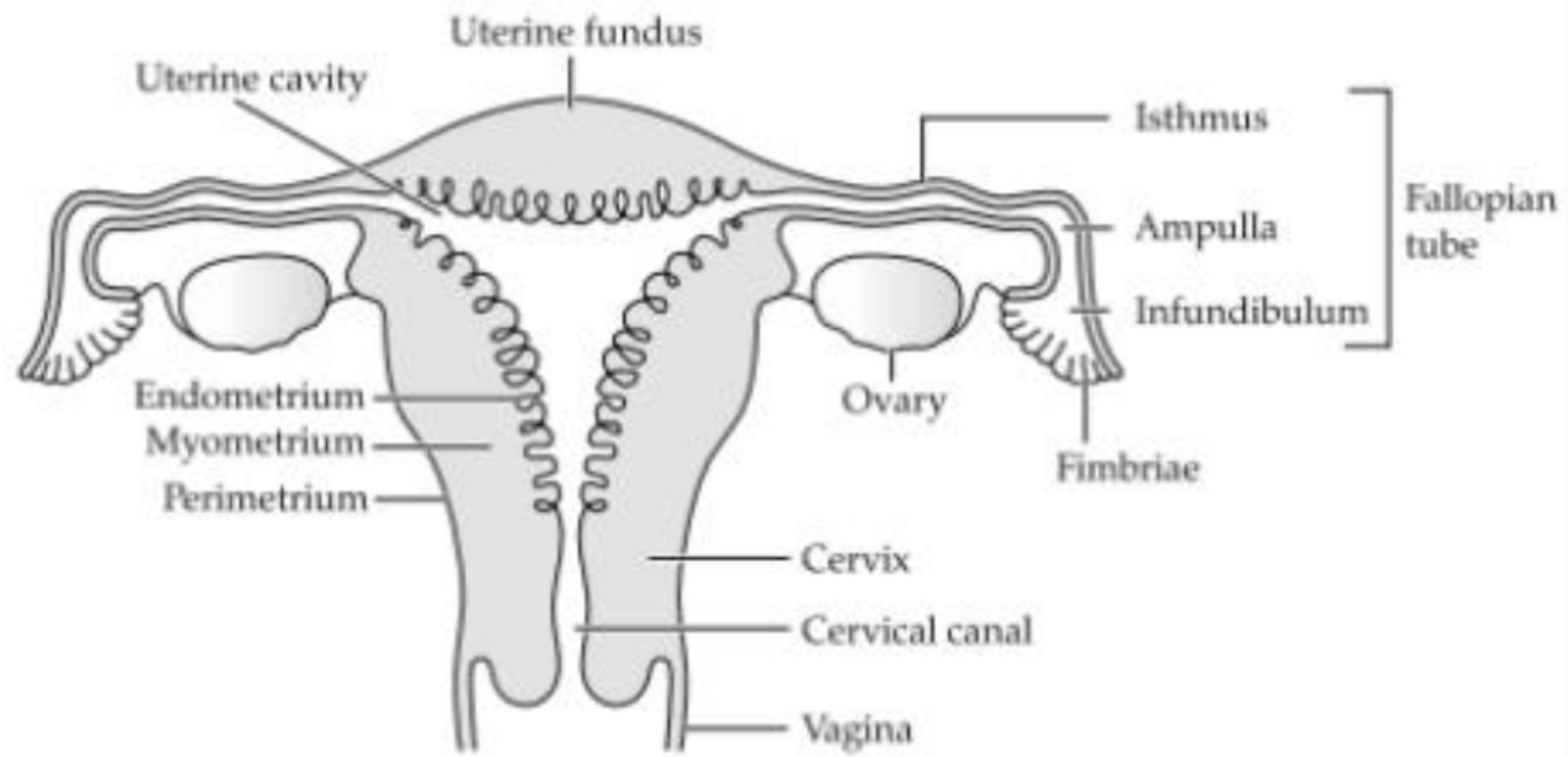

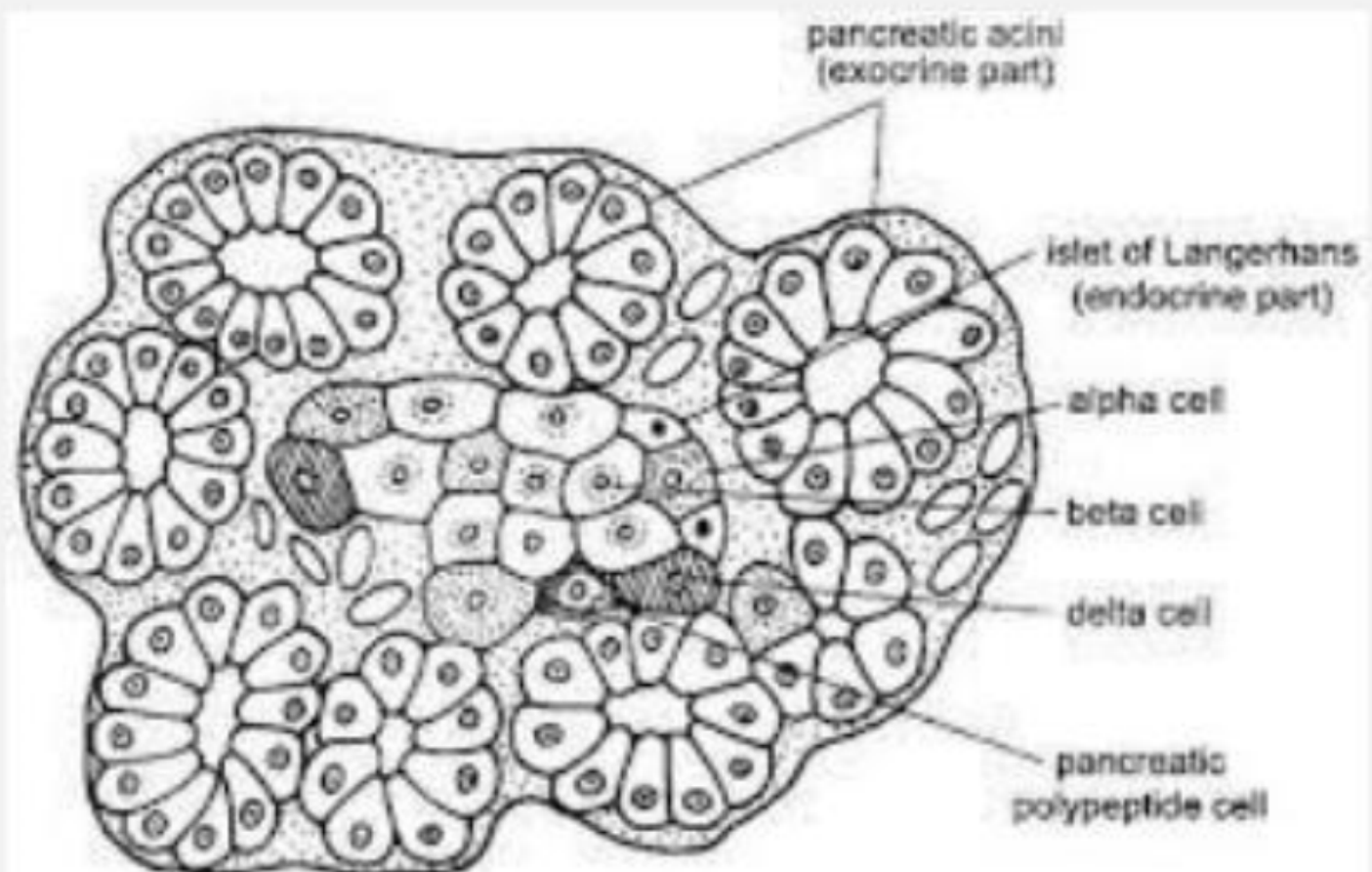

Fig. 49.7. A part of T.S. of pancreas.